【当院】



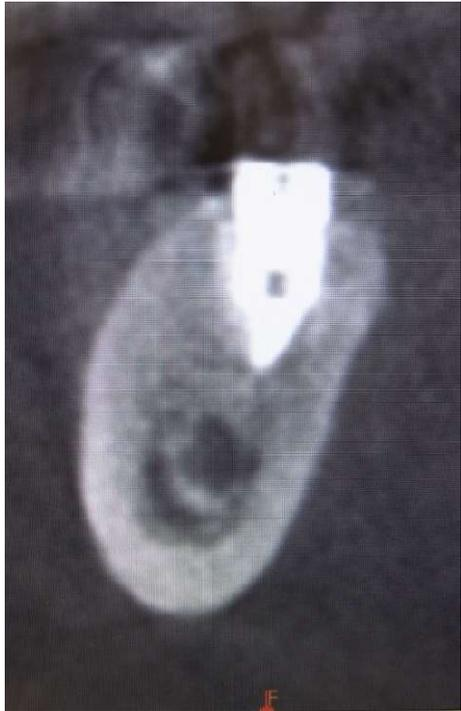

当院で埋入したインプラント
インディアナ大学のインプラント科で講師を務める当院院長がCTを用いて正確に埋入しているため、適切な位置に埋入されています。



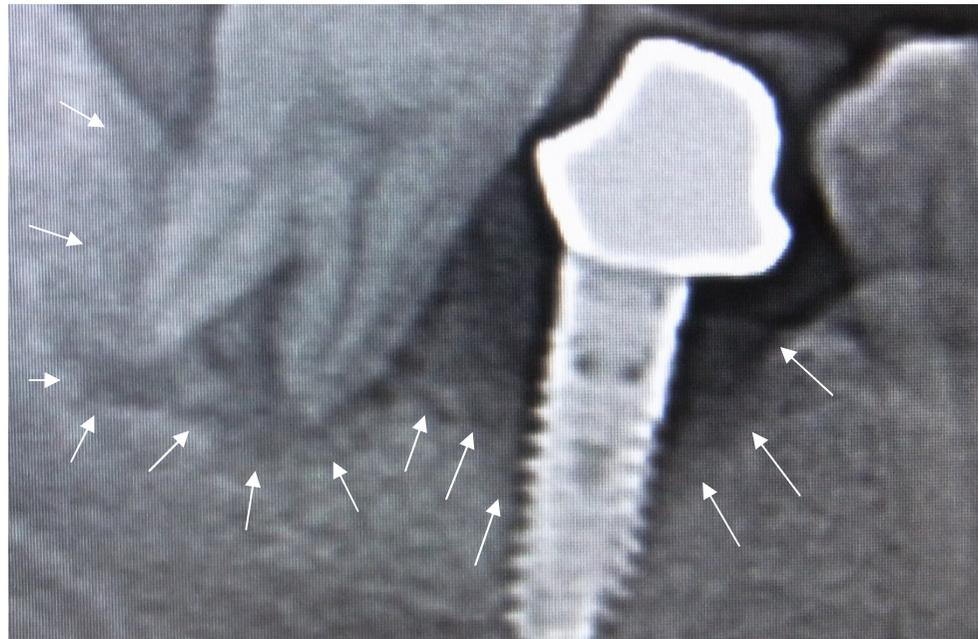

他院で歯周病を起こす細菌や原虫を処置しないままインプラントを埋入したため、来院時、骨はここまで落ちていました。



除菌を行ってから5ヶ月後



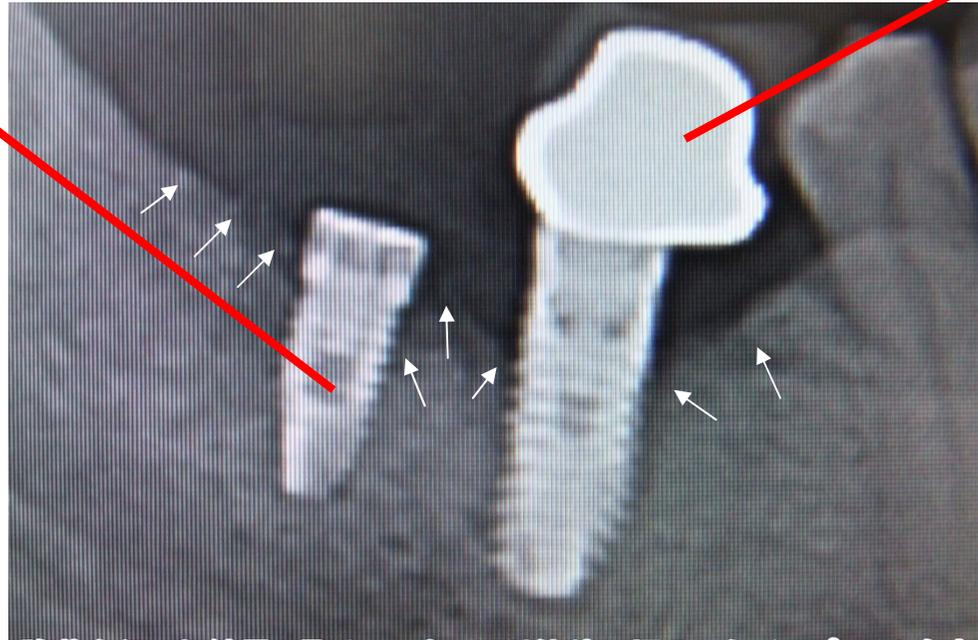

当院で除菌を行った結果、骨はここまで戻り他院で埋入したインプラントも安定しました。抜歯した部位も骨が再生され、もう一本インプラントを埋入することができました。

【他院】



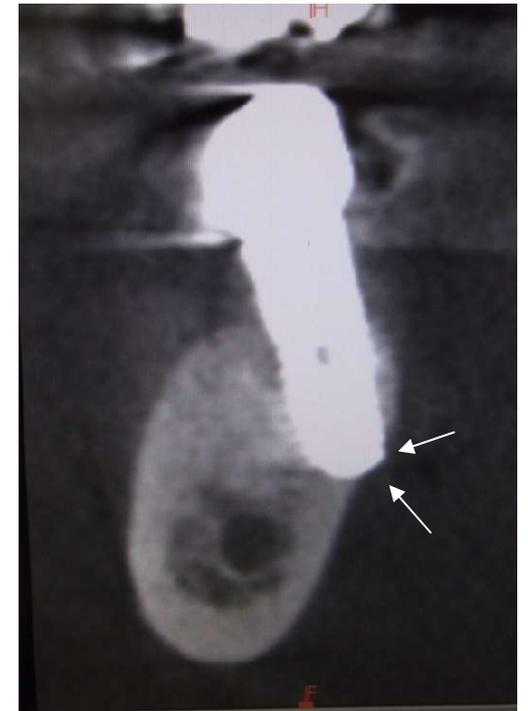

他院で埋入されインプラント
CTを使用せず技術も未熟な先生が埋入したため骨からはみ出し大変危険な状態です。